

Übersicht VQuest

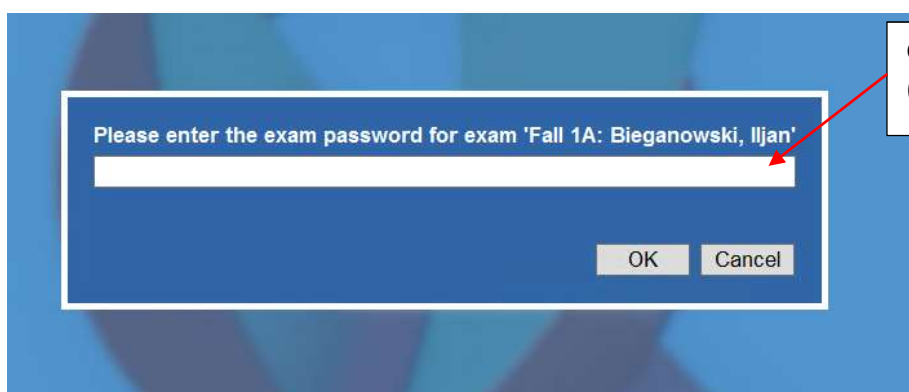
Login



The login form is set against a blue abstract background. It contains three input fields: 'Exam' with a dropdown menu, 'User ID' with a text box, and 'Password' with a text box. A 'Start' button is positioned to the right of the password field. Red arrows point from the 'Exam' dropdown and the 'Start' button to external text boxes.

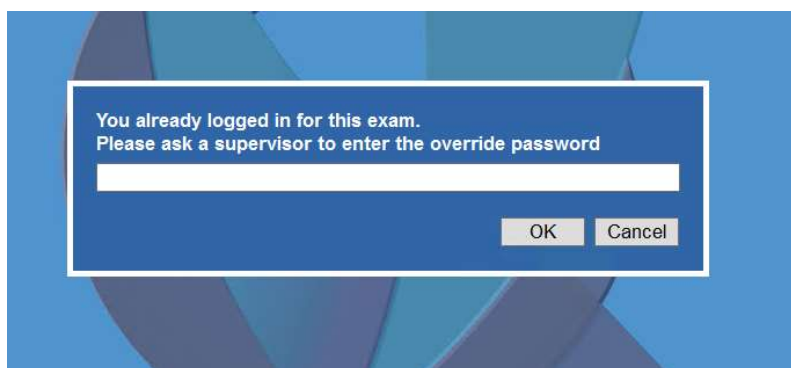
Fall auswählen
(wird vom Dozenten angekündigt)

Einloggen mit Zugangsdaten aus
der persönlichen Info-Mail



A blue dialog box with a white border. The text inside reads: 'Please enter the exam password for exam 'Fall 1A: Bieganowski, Iljan''. Below the text is a single-line text input field. At the bottom right are 'OK' and 'Cancel' buttons. A red arrow points from the input field to an external text box.

Ggf. Fall-Passwort eingeben
(wird vom Dozenten bereit gestellt)



A blue dialog box with a white border. The text inside reads: 'You already logged in for this exam. Please ask a supervisor to enter the override password'. Below the text is a single-line text input field. At the bottom right are 'OK' and 'Cancel' buttons.

Hinweis: Falls der Fall bereits aufgerufen wurde (auch nur die Frage nach dem Fall-Passwort) muss ein „Override“-Passwort eingegeben werden. Dies ist standardmäßig nicht gesetzt und **es kann einfach auf OK geklickt werden**

1 (1)
Fall 5A Test Lokal
VQUEST

45%

Reset images Help Overview Exit

Question 7 Landmarken

Anamnese: 70-jährige Patientin. Aktuell: Dysphonie.
Appetitlosigkeit, Würgereiz. HNO-Befund: linksseitiger
Stimmbandstillstand. Weitere Befunde: Arterielle Hypertonie.
Z.n. Cholezystektomie, Z.n. Appendektomie, Z.n. Diphtherie.
Raucheranamnese: 40 Jy. Frakturstellung: CT des Thorax zur

Scrollbalken beachten

verbreitert
nach links verschoben
nach rechts verschoben
normal große Lymphknoten
vergrößerte Lymphknoten
an Anzahl vermehrte Lymphknoten
Raumforderung/en im vorderen Kompartiment
Raumforderung/en im mittleren Kompartiment
Raumforderung/en im hinteren Kompartiment
Raumforderung/en der Hilusregion
flächige Verdichtungen
Thymusgewebe

3D

Modified
Bone
Lung
Abdomen
Brain
Modified

Ebene auswählen (bei 3D)

Zoomen

Verschieben

Grauwert/Helligkeit ändern (Fensterung)

Scrollen (bei 3D)

W/L: 405/45

W/L: 1768/-417

17-04-2018 15:54

2



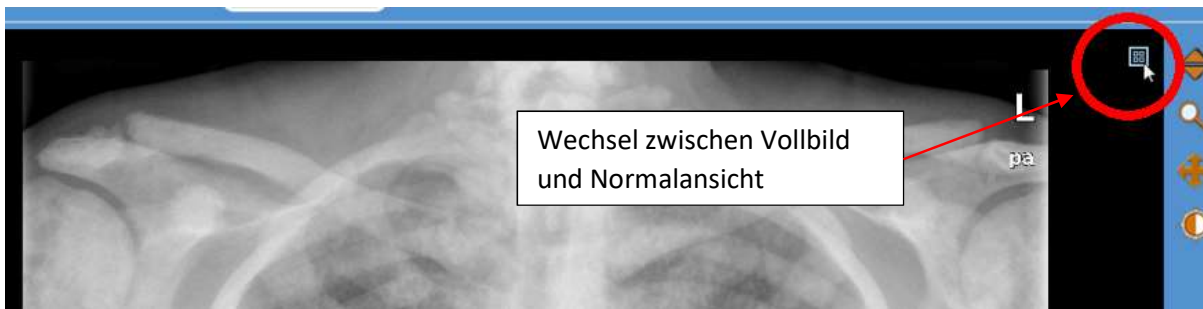

Marker-Fragen

Question 14

Ein 55-jähriger Patient mit bekanntem Karzinom beklagt seit 2 Wochen zunehmende Atemnot.

a. Markieren Sie in der p.a. Aufnahme den pathologischen Befund, sollten mehrere Befunde vorliegen, den Ihrer Meinung nach wichtigsten in Bezug auf die Anamnese.

Confirm location

b. Markieren Sie in der lateralen Aufnahme den pathologischen Befund, sollten mehrere Befunde vorliegen, den Ihrer Meinung nach wichtigsten in Bezug auf die Anamnese.

Move marker

(0, 0) (441,476, 13,2885) W/L: 30000/16500 2D

Longlist-Fragen

Question 17

Beurteilung

Longlist-Fragen

Liste klappt automatisch auf. Über den Pfeil ist ein manuelles Aufklappen möglich.

a. Was sind Ihre Diagnosen (einschließlich Differenzialdiagnosen)?

- abgekapselter Pleuraerguss links
- abgekapselter Pleuraerguss rechts
- alveoläres Lungenödem
- Aortenaneurysma
- Aortensklerose
- Aspiration links pulmonal
- Aspiration rechts pulmonal
- Atelektase Mittellappen
- Atelektase Oberlappen links

Overlay (Markierungen)



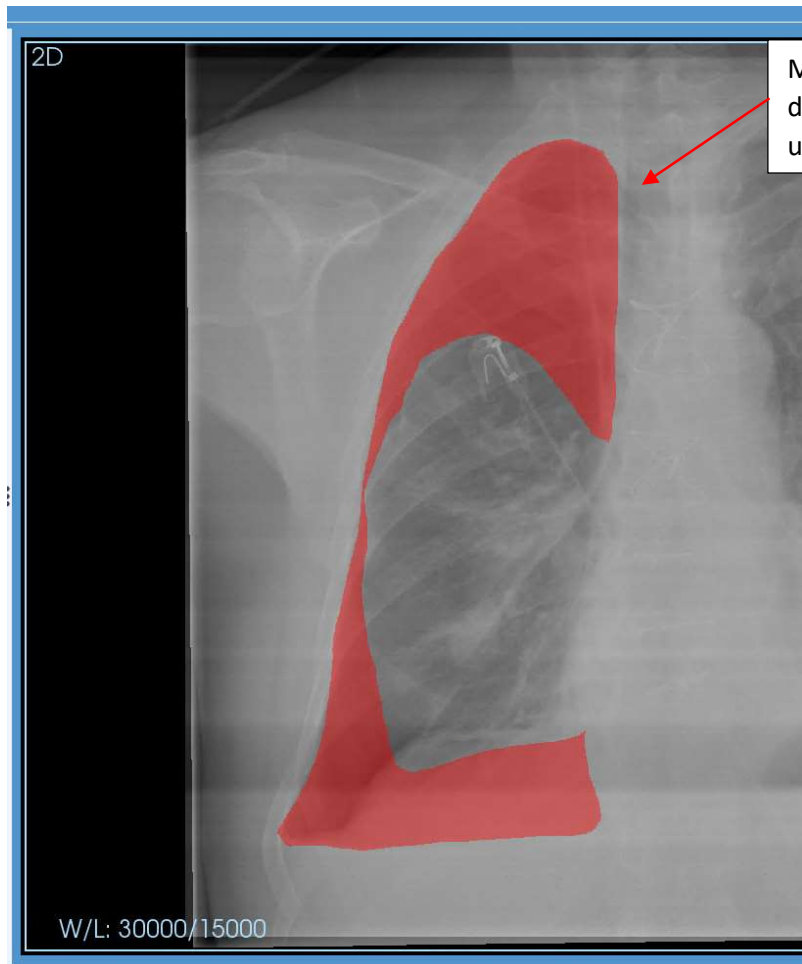

Markierungen (Overlays) können mit der Taste „O“ auf der Tastatur ein- und ausgeblendet werden.